RADIOLOGI ANAK

Diagnostik Gambar

201 Kasus Pendidikan dengan 374 foto



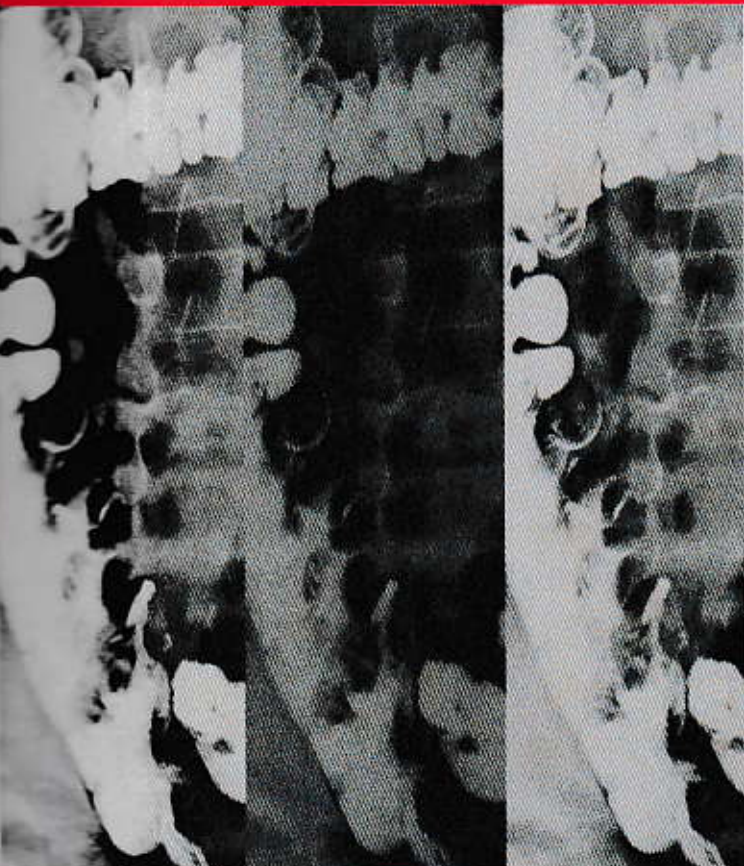

**Lebrien A. Tamaela
Hariarti S. Pramuljo
Evita I. Bermanshah**

Prakata	v
Ucapan Terima Kasih	vii
Ketua Departemen IKA FKUI-RSCM	ix
Kata Sambutan Ketua PP IDAI	xi
Daftar Singkatan	xiii
Daftar Isi	xv
Skema Posisi Foto Rontgen	xvii
Saluran Pencernaan Esofagus	1
Saluran Pencernaan Lambung	22
Saluran Pencernaan Usus Halus	70
Saluran Pencernaan Usus Besar	88
Saluran Pencernaan Rongga Peritoneum	134
Saluran Pencernaan Hati	162
Saluran Pernapasan	172
Kardiovaskular	236
Saluran Kemih	242
Kepala dan Tulang Rangka	296
Benda Asing	386
Indeks	408